

## **IMPLANTOLOGIA POSTESTRATTIVA MEDIANTE UTILIZZO DI LASER ER-YAG 2940 (“No drill/ No piezo”)**

### **Storia clinica (anamnesi)**

Donna, 48 anni, in buono stato di salute generale (ASA1), non assume farmaci, negativa per allergie, esami ematici nella norma, non segnala patologie sistemiche croniche o in atto.

### **Storia dentale**

Sono stati estratti già in passato numerosi elementi dentali specialmente nei settori posteriori dei mascellari; la paziente inoltre ha già sostenuto diverse terapie endodontiche e protesiche.

### **Esame obiettivo**

E' presente una protesi fissa nel mascellare superiore e nel III°quadrante, edentulia parziale nel IV° quadrante.

Radiografie preoperatorie: ortopantomografia, rx endorali



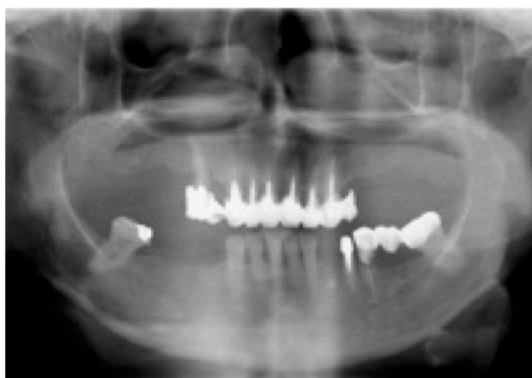

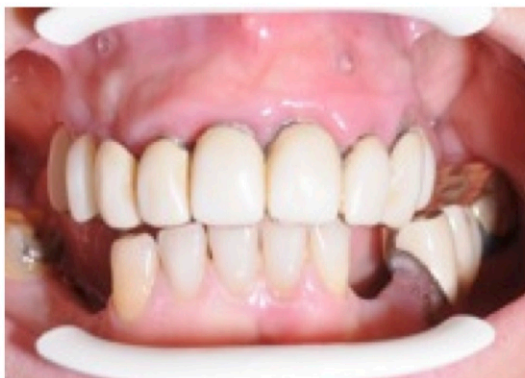

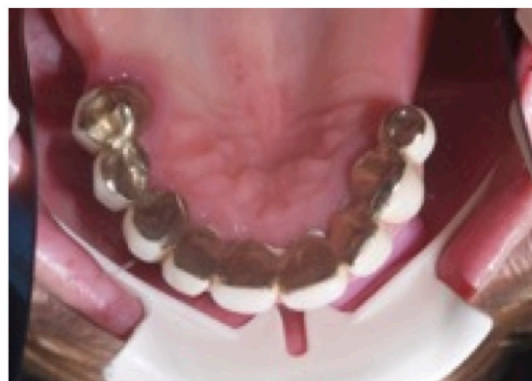

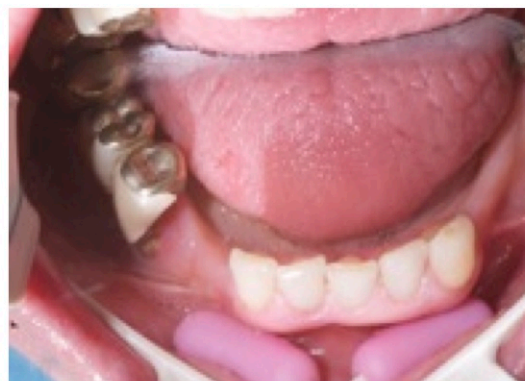

### **Diagnosi**

La paziente si presenta con parodontite acuta e cronica, presenza in diversi elementi radicolari di patologia endodontica, difficoltà a masticare per instabilità protesica.